

# ARCHIVOS

## Argentinos de Dermatología

Mayo / Junio 2016 - Volumen 66 - Nº 3



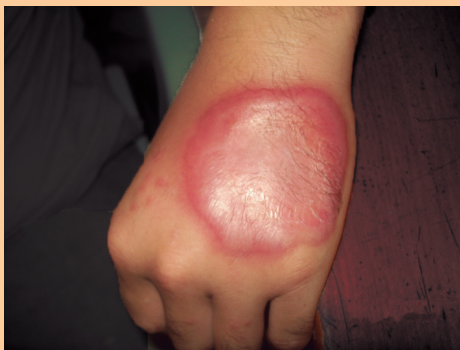

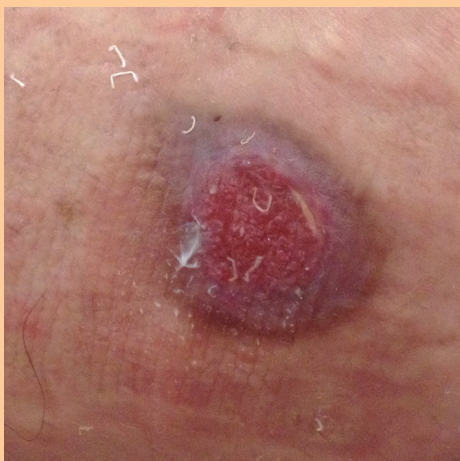

- ▶ **Loxoscelismo**
- ▶ **Pénfigo vulgar asociado a herpes simple virus**
- ▶ **Tuberculosis cutánea: lupus vulgar**
- ▶ **Liquen escleroso y atrófico extragenital**
- ▶ **Viajando por el mundo de la Genética**  
Síndrome Uña-Rótula
- ▶ **Haga su diagnóstico**  
Lesión tumoral en nariz  
Pápulas en dorso de manos
- ▶ **Forum de residentes**  
Urticaria crónica espontánea

**ARAÑAS** de importancia médica en Argentina

NOMBRE CIENTÍFICO	Loxosceles taeta	Latrodectus grupo mactans	Lycosa	Polybetes pitagóricos	Phoneutria	Grammostola	
<b>NOMBRE VULGAR</b>	"Gato negro" "Gato rojo" "Gato de las montañas"	"Gato negro" "Gato rojo" "Gato de las montañas"	"Centinela de noche"	"Gato de Brasil"	"Gato negro" "Gato rojo" "Gato de las montañas"	"Gato negro"	
<b>HÁBITOS</b>	Arácnidos de hábitos nocturnos, que se alimentan de otros artrópodos.	Arácnidos de hábitos nocturnos, que se alimentan de otros artrópodos.	Arácnidos de hábitos nocturnos, que se alimentan de otros artrópodos.	Arácnidos de hábitos nocturnos, que se alimentan de otros artrópodos.	Arácnidos de hábitos nocturnos, que se alimentan de otros artrópodos.	Arácnidos de hábitos nocturnos, que se alimentan de otros artrópodos.	
<b>VENENO</b>	Neurótico hemolítico.	Neurótico.	Poco activo.	Poco activo.	Neurótico.	Poco activo.	
<b>SÍNTOMAS</b>	Lesión necrótica con hemorragia y edema. Síndrome de necrosis por mordedura de araña (SNMBA) en 1-2 días. Síndrome de necrosis por mordedura de araña (SNMBA) en 1-2 días. Síndrome de necrosis por mordedura de araña (SNMBA) en 1-2 días.	Lesión necrótica con hemorragia y edema. Síndrome de necrosis por mordedura de araña (SNMBA) en 1-2 días. Síndrome de necrosis por mordedura de araña (SNMBA) en 1-2 días. Síndrome de necrosis por mordedura de araña (SNMBA) en 1-2 días.	Lesión necrótica con hemorragia y edema. Síndrome de necrosis por mordedura de araña (SNMBA) en 1-2 días. Síndrome de necrosis por mordedura de araña (SNMBA) en 1-2 días. Síndrome de necrosis por mordedura de araña (SNMBA) en 1-2 días.	Lesión necrótica con hemorragia y edema. Síndrome de necrosis por mordedura de araña (SNMBA) en 1-2 días. Síndrome de necrosis por mordedura de araña (SNMBA) en 1-2 días. Síndrome de necrosis por mordedura de araña (SNMBA) en 1-2 días.	Lesión necrótica con hemorragia y edema. Síndrome de necrosis por mordedura de araña (SNMBA) en 1-2 días. Síndrome de necrosis por mordedura de araña (SNMBA) en 1-2 días. Síndrome de necrosis por mordedura de araña (SNMBA) en 1-2 días.	Lesión necrótica con hemorragia y edema. Síndrome de necrosis por mordedura de araña (SNMBA) en 1-2 días. Síndrome de necrosis por mordedura de araña (SNMBA) en 1-2 días. Síndrome de necrosis por mordedura de araña (SNMBA) en 1-2 días.	Lesión necrótica con hemorragia y edema. Síndrome de necrosis por mordedura de araña (SNMBA) en 1-2 días. Síndrome de necrosis por mordedura de araña (SNMBA) en 1-2 días. Síndrome de necrosis por mordedura de araña (SNMBA) en 1-2 días.
<b>TRATAMIENTO</b>	Alivio sintomático y de soporte.	Alivio sintomático y de soporte.	Alivio sintomático y de soporte.	Alivio sintomático y de soporte.	Alivio sintomático y de soporte.	Alivio sintomático y de soporte.	

Consultar al Centro Nacional de Intoxicaciones  
4499-9300 Interno 1102 / 4654-6648 / 4658-7777 / 0800-333-0160  
cni@hospitalposadas.gov.ar

Loxoscelismo: placa eritemato-edematosa con progresión a la necrosis central



www.archivosdermato.org.ar

ISSN 0066-6750

ISSN (en línea) 2314-3355

**FUNDERMA**

Fundación para la educación, la investigación y el desarrollo de la dermatología