

# ARCHIVOS

## ARGENTINOS DE DERMATOLOGIA

MAYO-JUNIO 2007



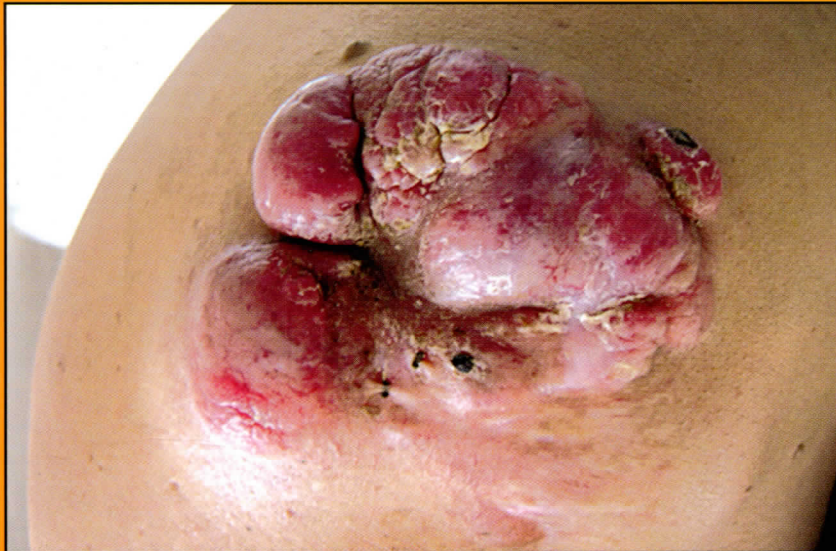

*Tumor maligno de la vaina nerviosa periférica*

MELANOMA. VARIANTES  
INUSUALES

CARCINOMA DE CELULAS  
DE MERKEL  
ESTADIO III

CHANCRO BLANDO

TUMOR MALIGNO DE LA VAINA  
NERVIOSA PERIFERICA

DISPLASIA ECTODERMICA  
HIPOHIDROTICA

HAGA SU DIAGNOSTICO

FORUM DE RESIDENTES

